Documento B

Caso clínico nº 1 (Prof. Peña)



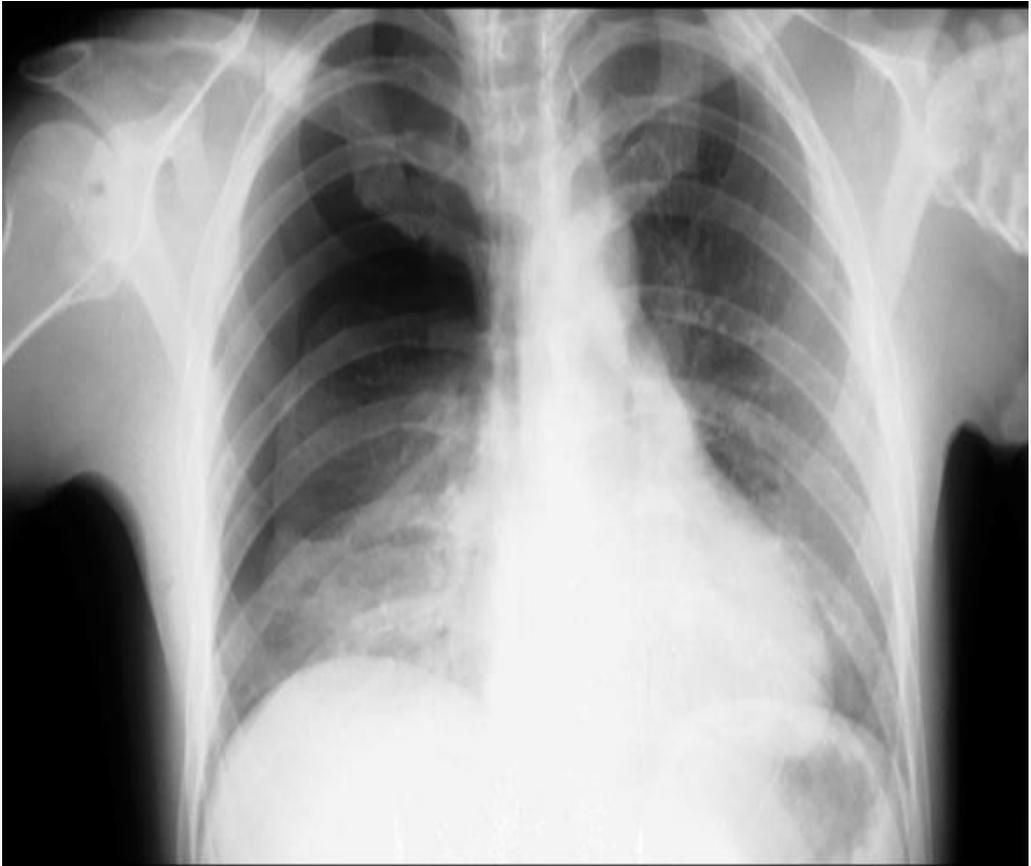

Caso clínico nº 2 (Prof. Urresola)

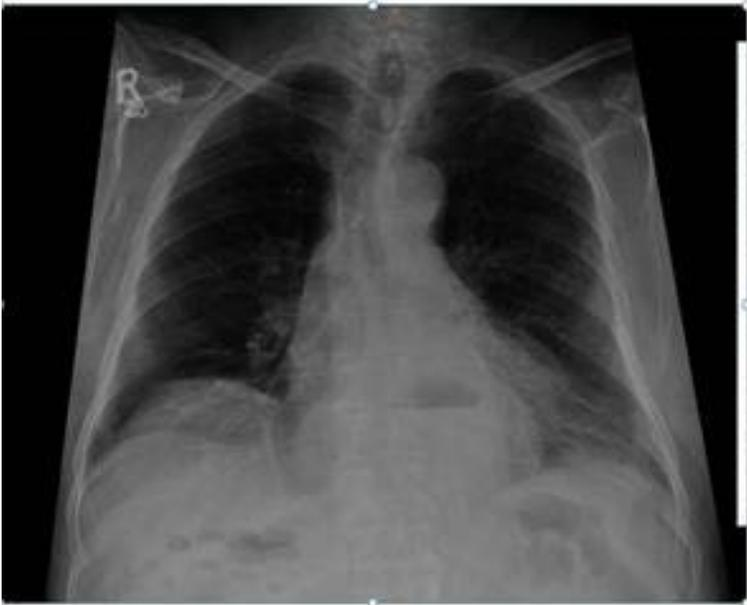

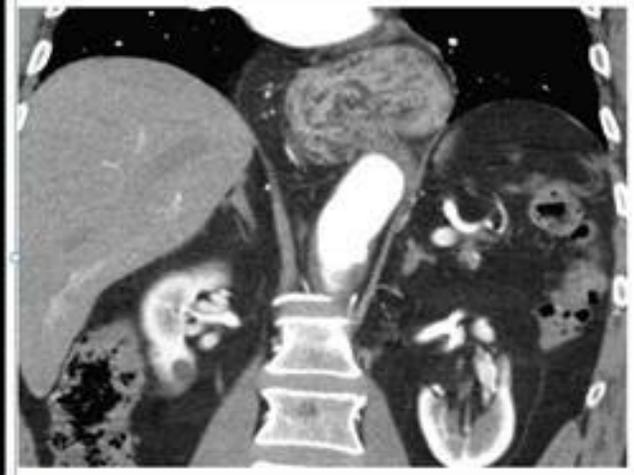

Caso clínico nº 3 (Prof. Sáez)



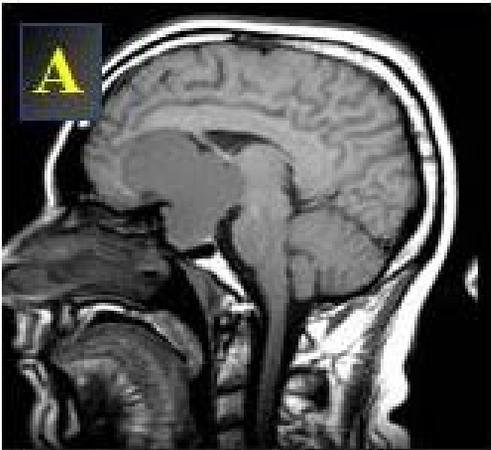

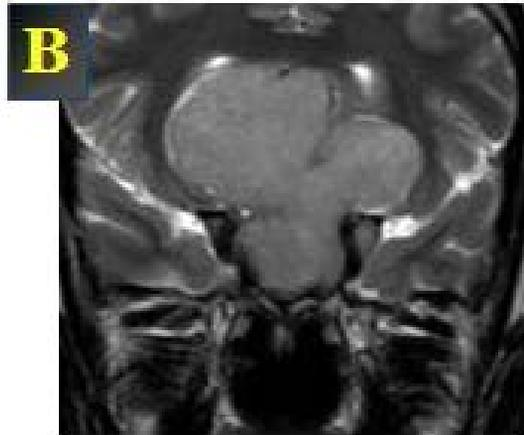

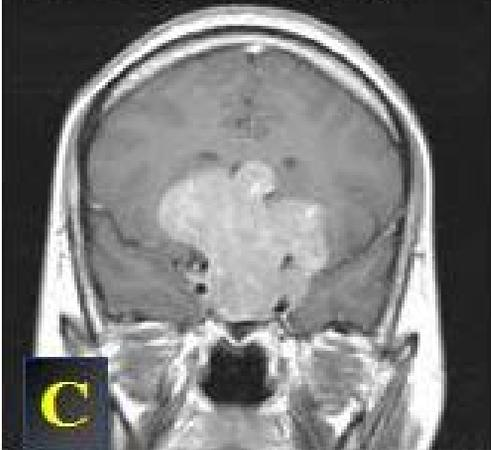

- 1.- ¿Qué técnica de imagen es?
- 2.- Secuencias utilizadas en A, B y C
- 3.- Describe la lesión, localización, etc.
- 4.- Diagnóstico diferencial
- 5.- Diagnóstico más probable

Caso clínico nº 5 (Prof. Cacicedo)



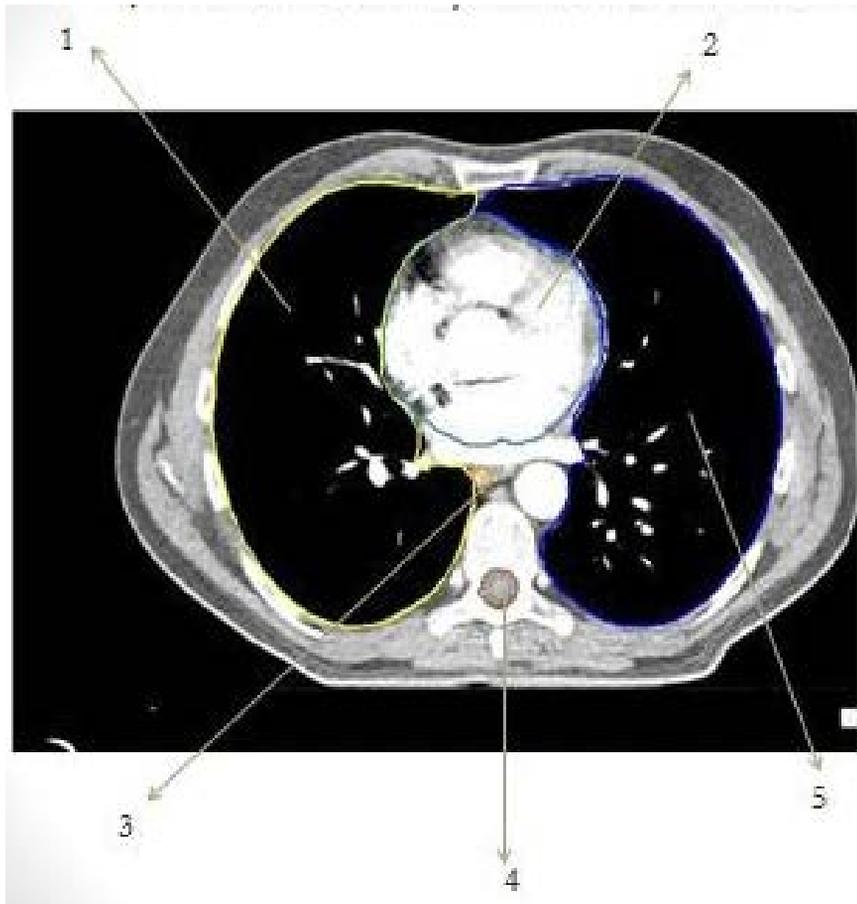

Caso clínico nº 6 (Prof. Gómez Iturriaga)

